

子猫

臍ヘルニアの手術をしてから下半身不随。
自分で排尿も排便もできず、膀胱炎にもなりやすい。

(処置方法)

オゾンナノバブル水で毎日、患部を噴霧洗浄(薬の併用なし)



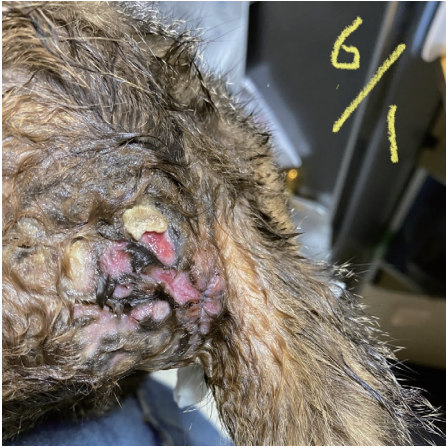

使用前状態



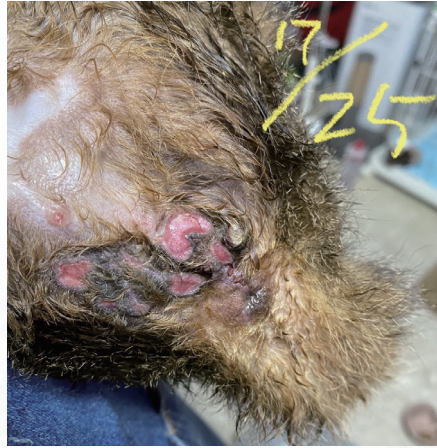

7週間後



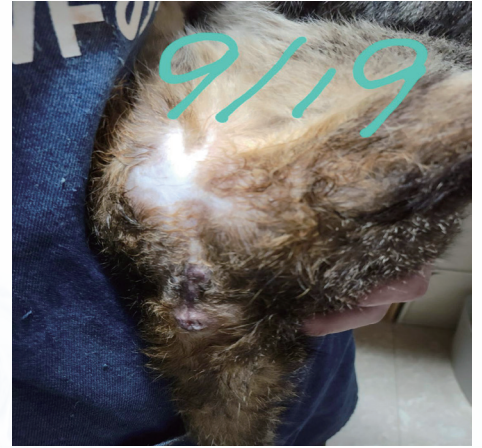

13週間後

1週間で症状が目に見えて改善されてきました。7週間後の写真をもても明らかに良くなっています。3ヶ月強で完治しました。

犬

脇、鼠径部、お腹、目の周り、首に茶色のパタパタして臭いもきつい浸出液が出始める。かゆみがひどい。
アポキル(3.6)1/2錠1日1回服用開始。
効果があり、浸出液・痒みなし。薬の服用を止めて2ヶ月たってから再び発症。

(処置方法)

オゾンナノバブル水を脱脂綿にしみこませ患部を拭く。(薬の併用なし)



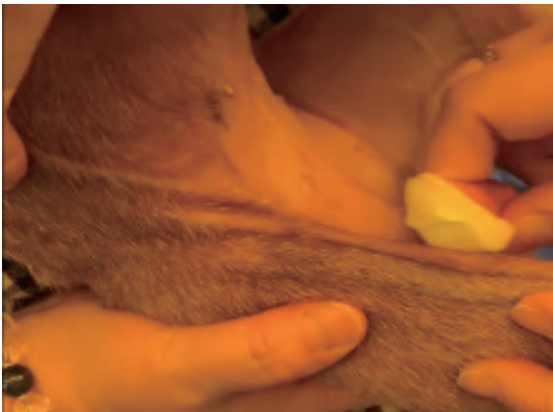

皮膚のただれ部位の拭き取り



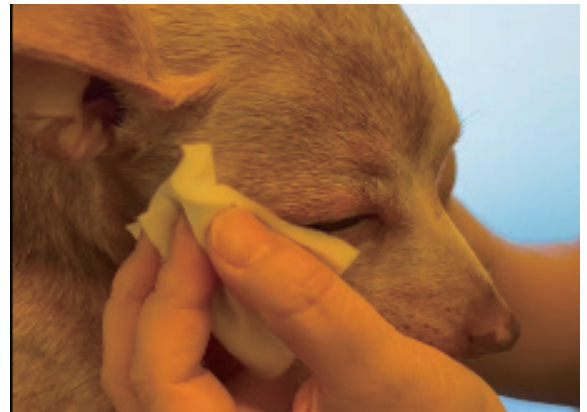

目の回りの拭き取り

浸出液・臭い・痒みがなくなりました。内服薬無しでも経過良好です。
また、歯肉炎だらけの口腔内にオゾンナノバブル水を吹きかけると口臭が激減しました。